

2022

1

Face to Face

新年のご挨拶

令和4年の正月を迎えまして、新年を寿ぎ御挨拶を申し上げます。

令和3年末にはコロナ禍が終息するかに見えたものの新たな変異株オミクロンの登場や関東隣県などに比し群馬県では感染者数が多い日が続くなど、まだまだ予断を許さない年末年始となりました。本稿をお届けする頃に第6波になってはいないか気を揉みつつ書いております。

くすの木病院は昨年5月にコロナのクラスターを経験し、一部病棟の入退院停止などの対策をとり、拡大防止を図り鎮静化した同7月より、地域包括病棟をコロナ専用病棟に改編し正式にコロナ患者の受入れを開始しました。誠に厄介なウイルスですが逃げてばかりもいられず、感染対策をしっかり行い院内クラスターを予防しつつ当然ながら通常診療も続けてまいりました。その結果、昨年内に合計50名あまりの中等症までのコロナ患者を受け入れ対応いたしました。スタッフも経験が増え大事には至らずに済んでおります。職員には病棟改編に伴う人事異動、配置換え、入院時、検査時の動線の確保などストレスの多い年でしたが、何とか乗り越え今に至っております。おそらく令和4年も完全なポストコロナにはなり得ず、当分の間ウイズコロナが続くものと予測しております。

昨年のくすの木病院にとってもう一つ特筆すべき出来事として、6月をもつてのFDG-PET検査終了がありました。本検査は平成17年に開始されて以来およそ16年間、多くの施設から御依頼を頂き、主にかん診断分野に寄与してまいりました。群馬県においては群大病院に次いで2番目の施設として導入されたものであり当時としては画期的な出来事でありました。一昨年公立藤岡総合病院に新機種が導入されたこともあり、この地域においてさらに当院が本検査を継続する必要性が減じたと判断し終了したという経緯です。いままで多くの皆様に御活用いただいたことに改めて感謝いたします。

そして昨年2月コロナ禍の中、感染症を主題にしてオンラインでの市民講座を行いました。多くの方にご視聴いただきこちらも感謝申し上げます。今年もワクチンを主体としたオンライン講座を準備中です。ご期待ください。

最後になりますがくすの木病院はコロナ禍に屈することなく、本年も皆様の御愛顧、御紹介に応えてまいる所存ですので、相変わらませずよろしくお願い致します。改めまして令和4年が皆様にとって良い年となりますようにお祈り申し上げます。

院長 高木 均



- 新年のご挨拶 1
- 放射線トピックス 2-3
- 外来担当医師週間予定表 4

連携室メールアドレス

「relation@kusunoki-hp.com」

※お急ぎのご内容はお電話にてご連絡ください。



はじめに

新型コロナウイルス（COVID-19）が世界的に流行し、日本でも累計感染者数が170万人を超えてきています。当院では、2021年7月から新型コロナウイルス陽性者の入院受け入れを行っており、放射線科でも胸部レントゲン検査やCT検査などの画像検査を施行してきました。治療方針決定のため、CT検査を施行することも多く、胸部レントゲン検査では指摘が困難な肺炎所見もあり、CT検査が有用なケースがありました。今号では、当院で経験したCOVID-19肺炎やそれに類似する肺炎の画像所見について、ご紹介させていただきます。

COVID-19肺炎とその他の肺炎の画像所見

COVID-19肺炎の画像所見に関しては、多くのデータが収集されてきており、典型的なパターンが分かっています。しかし、CT検査単独では確定診断はできませんので、PCR検査や血液検査データ、臨床症状、行動歴と合わせての診断になります。

● COVID-19肺炎（ウイルス性肺炎）：（Fig.1、Fig.2）

非区域性の淡い斑状や円形のすりガラス影が主体。両側性・多発性で、末梢胸膜直下優位な分布を呈する。進行期には、網状影、浸潤影が混在する。
さらに線維化・器質化を反映した索状影へと変化。

● 細菌性肺炎：（Fig.3）

区域性の比較的均等な浸潤影が主体。また、気管支に沿った散在性の小葉中心性陰影（気管支肺炎像）を呈することもある。

● 誤嚥性肺炎：（Fig.4）

気管支に沿った区域性の浸潤影・すりガラス影が主体。下葉背側に好発。

● 間質性肺炎：（Fig.5）

非区域性の広がり。慢性期では蜂窩状肺による網状影が下肺野末梢の胸膜直下に背側有意に見られる。急性期では、すりガラス影や索状影が広範囲に見られる。

お問い合わせ先

[放射線科] ☎ 0120（366）618

[放射線科 直通電話&FAX] 0274（24）5554

症例画像

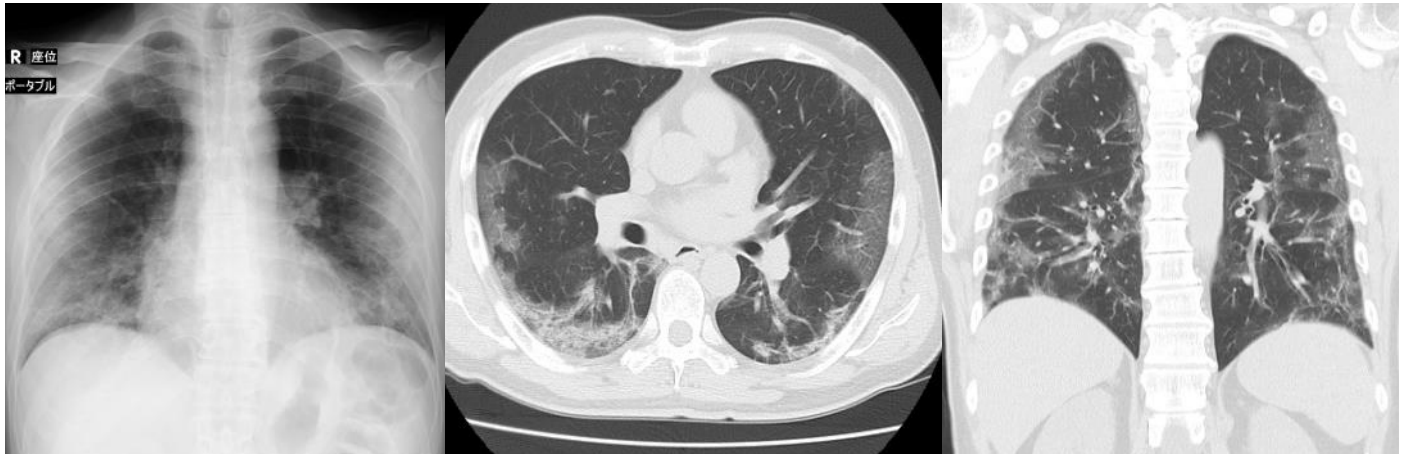

Fig.1 COVID-19肺炎

レントゲンで両肺に透過性低下を認める。

CTで両肺の末梢に斑状の淡い網状影の広がりを見る。

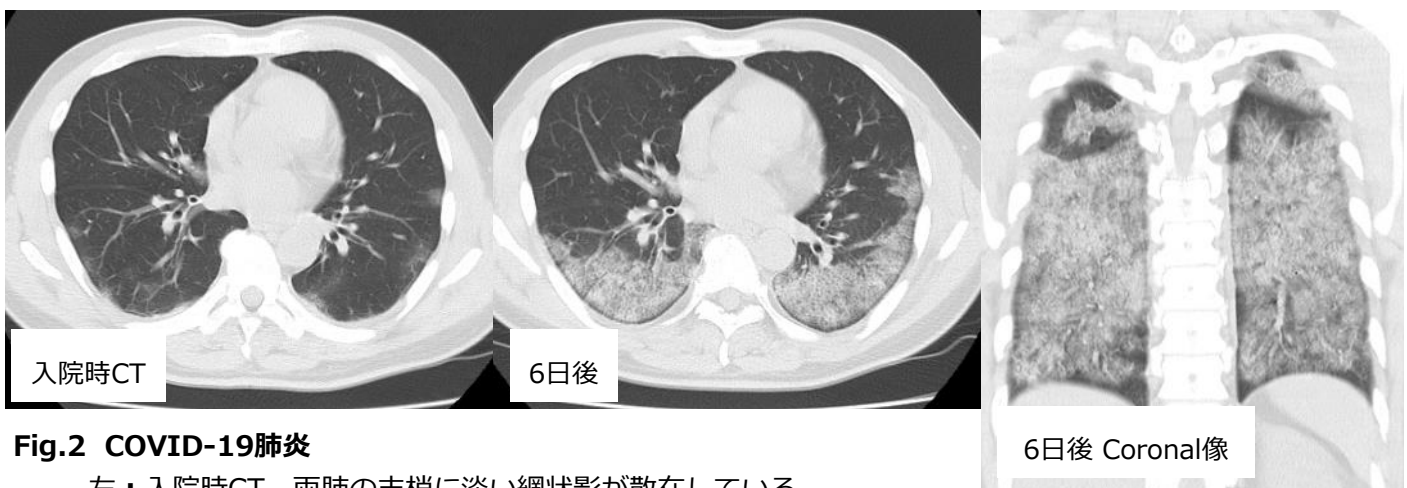

Fig.2 COVID-19肺炎

左：入院時CT。両肺の末梢に淡い網状影が散在している。

中央・右：入院6日後CT。入院時より背側の陰影が増強している。



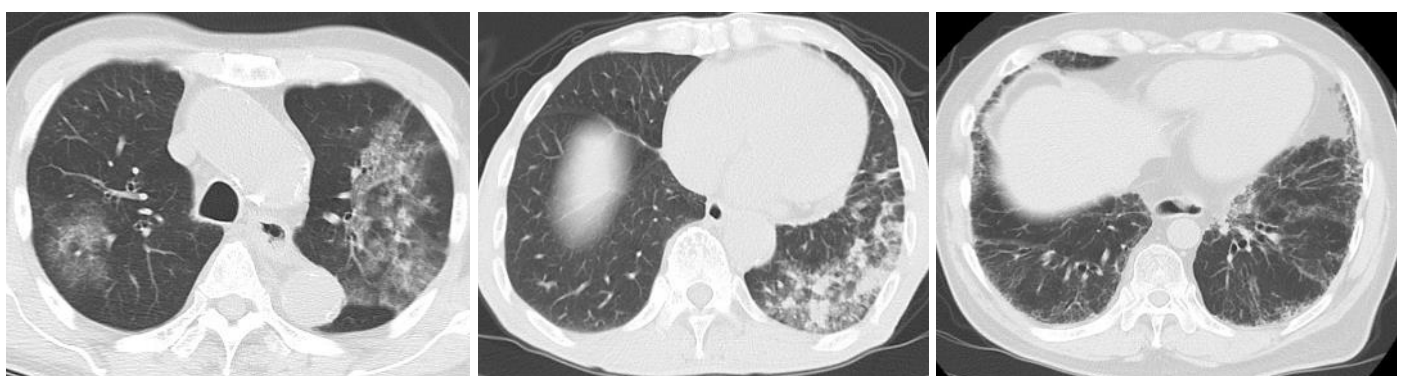

Fig.3 細菌性肺炎

両肺に区域性の浸潤影が広がっている。

Fig.4 誤嚥性肺炎

左肺下葉の末梢に浸潤影を認める。

Fig.5 間質性肺炎

両下肺野の末梢優位に網状影、スリガラス影を認める。

外来担当医師週間予定表

2021年11月8日 現在

全診療科 予約制

予約なしで当日受診をご希望の場合は、お電話にてご確認ください。TEL.070-2474-9691(地域医療連携室宛)

【受付時間】午前 8:00～11:30(歯科 8:30～) 午後 1:30～4:30(歯科 2:00～)

【午前】		月	火	水	木	金	土(第1)	土(第3)	土(第5)
内科	消化器(肝臓)	高木 均 消化器・一般	高木 均 消化器・一般			高木 均 消化器・一般			
			高草木 智史 消化器・一般	小曽根 隆 消化器・一般	小曽根 隆 消化器・一般	高草木 智史 消化器・一般	高草木 智史 消化器・一般	小曽根 隆 消化器・一般	
						鈴木 秀行(隔週) 消化器・一般			
	消化器	丸橋 恭子 消化器・一般			丸橋 恭子 消化器・一般		横山 洋三 消化器・一般	丸橋 恭子 消化器・一般	木澤 和子 消化器・一般
		横山 洋三 消化器・一般	横山 洋三 消化器・一般		木澤 和子 消化器・一般	木澤 和子 消化器・一般	木澤 和子 消化器・一般		横山 洋三 消化器・一般
	腎臓			野口 俊治 腎臓・一般					
	循環器		深澤 利恵 循環器・一般		深澤 利恵 循環器・一般			深澤 利恵 循環器・一般	
	糖尿病	澁澤 良 内分泌糖尿・一般		澁澤 良 内分泌糖尿・一般			澁澤 良 内分泌糖尿・一般		
			久永 悦子 糖尿病		土岐 明子 糖尿病		非常勤医師		
	呼吸器				岩前 成紀 呼吸器				
外科		森島 巖	伏島 雄輔	森島 巖	込谷 淳一 (第1・3)	森島 巖			
乳腺・甲状腺外科		飯野 佑一 (※2)		飯野 佑一 (※2)	飯野 佑一 (※2)	中澤 祐子 (第1・3・5)	吉田 美穂		
整形外科		義江 健(※1) 一般整形・手	高嶺 周平 一般整形・股関節	笠原 進 一般整形・膝	義江 健(※1) 一般整形・手	江崎 幸雄 一般整形・リウマチ	非常勤医師(※3)		
泌尿器科						富澤 秀人 (※4)	非常勤医師		
歯科口腔外科		中野 みゆき 塩谷 智映子	中野 みゆき 塩谷(第2・4)	中野 みゆき 塩谷 智映子	中野(第2・4) 塩谷 智映子 伊藤(臨時)	中野 みゆき 塩谷 智映子 穠保(第1・3・5)	中野 みゆき 塩谷 智映子 穠保 由衣		
【午後】		月	火	水	木	金	土(第1)	土(第3)	土(第5)
内科				森田 公夫 血液・一般	鷲田 雄二 消化器・一般		土曜日 午前中のみ診療 第2・4土曜日 終日休診		
		柳澤 孝之 神経内科	金井 秀夫 腎臓・一般	柳澤 孝之 (第2・4)神経内科					
				庭前 野菊 (第2・4)循環器	佐鳥 圭輔 (第1・3)循環器				
血管外科					小泉 信達				
皮膚科						非常勤医師			
リウマチ科				江崎 幸雄					
整形外科		海老原 吾郎 一般整形・股関節			海老原 吾郎 股関節				
歯科口腔外科		中野 みゆき 塩谷(※5)	中野 みゆき 塩谷(第2・4)(※5)	中野 みゆき 塩谷(※5)	中野(第2・4) 塩谷 智映子 伊藤(臨時)	中野 みゆき 塩谷(※5) 穠保(第1・3・5)			
矯正歯科						櫻井 洋(第1)			

- ・■は専門外来のため、一般外来受診後の予約となります。
- ・第2・4土曜日は終日休診です。
- ・第1・3・5土曜日は午前中のみ診療です。

- (※1) 義江医師(整形外科)の外来は、予約外の場合、受付時間が午前11時までとなります。
- (※2) 飯野医師(乳腺・甲状腺外科)の外来の新患受付時間は午前11時までとなります。
- (※3) 整形外科(第3週土曜日)の受付時間は午前11時までとなります。
- (※4) 富澤医師(泌尿器科)の受付時間は午前11時までとなります。
- (※5) 塩谷医師(歯科)の受付時間は午後3時までとなります。



ホームページ



公式facebook